

連携だより

平成30年

8 月号

平成30年8月1日発行

独立行政法人 国立病院機構 

呉医療センター・中国がんセンター
地域医療連携室

〒737-0023 広島県呉市青山町3-1
TEL 0823-22-3816
FAX 0823-32-3070

URL <http://www.kure-nh.go.jp/>

E-mail renkei@kure-nh.go.jp

理念

相手の心情に寄り添う愛のある医療を笑顔で実践します
Practice medicine from the heart,
create smiles every day

運営方針

LOVE and SMILES



8月の花 ゲッカビジン

今月号のトピックス



- 地域医療連携室の副看護師長交代のお知らせ…………… P 1
- 新任医師紹介…………… P 2



副看護師長
川島 美由紀

地域医療連携室の副看護師長交代のお知らせ

7月より地域医療連携室に配属されました、副看護師長の川島美由紀です。今までは病棟で退院支援に関わって参りましたが、地域連携という場は初めてであり、日々右往左往しております。

未熟者ではありますが、一生懸命がんばりますのでご指導よろしくお願いたします。

がんサロンのご案内

日時：8月10日（金） 場所：外来棟4階 第3研修室
14：00～15：00 内容：「リンパ浮腫のこと」

乳がんサロンのご案内

日時：8月30日（木） 場所：外来棟4階 第3研修室
14：00～15：00 内容：「乳がんの薬物療法の副作用対策について」

新任医師の紹介

小児科

内田 晃



専門 小児科一般
資格等 小児科専門医、新生児蘇生法インストラクター
趣味 ランニング、野球観戦
ご挨拶 7月から呉医療センター小児科でお世話になっております。この地域の子供たちのために少しでもお力になれるよう、日々努力してまいりたいと思っております。どうぞよろしくお願いいたします。

精神科

町野 彰彦



専門 臨床精神医学全般、精神科リエンソンコンサルテーション、アルコール依存症、力動的療法
資格等 精神保健指定医、臨床研修指導医、日本精神神経学会精神科専門医指導医、日本精神神経学会精神科専門医、日本総合病院精神医学会一般病院連携精神医学会特定指導医
趣味 特にありませんが、かつてはゴルフ、テニスなどしておりました。
ご挨拶 総合病院精神科の役割は、精神障害の診断、治療はもとより、精神障害を持った方々が標準的な身体治療を受けられるように支援することと考えます。十分に連携が取れますよう努めますので、ご協力よろしくお願いいたします。

内科オープンカンファレンス

日時 平成30年 **8月30日 (木)** 19:00~

場所 呉医療センター・中国がんセンター 外来棟4階
地域医療研修センター1. 2

医長講義 循環器内科科長 杉野 浩

症例1：血液内科医師 黒田 芳明

呉心臓センター直通電話番号変更のお知らせ

呉心臓センターでは各医療機関様の医師と当院循環器専門医師が循環器疾患の救急対応を迅速かつ適切におこなうために、直通電話を開設しております。

救急患者の受け入れ依頼、循環器疾患の相談を循環器疾患専門医がダイレクトに24時間対応させていただきます。

どうぞ、ご遠慮なくコールをお願いします。

この度、平成30年4月より直通番号が変わりましたのでご連絡いたします。

24時間対応 080-4146-4030

なお、この電話は医療機関様と当院呉心臓センターとの連絡専用ですので、患者さんや出入りする業者の方にはお知らせいただかないようにご配慮をお願いいたします。

PETだより (No.36)

- ・今回からはしばらく乳癌についてお話しします。
- ・乳癌は現在、日本人女性で最も多い癌となっておりいまだ増加中です。
- ・乳癌の患者さんが、治療前に必ずPETの検査を受ける訳ではありませんが、乳癌は比較的PETで認識しやすい癌と言えます。
- ・もちろん他の癌と同様、組織型や分化度の違いなどによりFDGの集積も低いものから高いものまで様々な度合いを示します。
- ・今回は同じようなサイズの乳癌でも、組織型などの違いによりFDGの集積が異なる症例を呈示しています。

予約は当院の地域連携室を通してお願い致します。

放射線診断科科长 豊田 尚之

図説明



図A



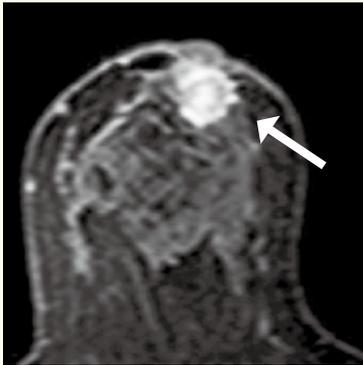

図B



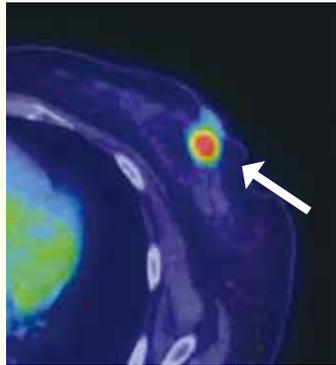

50歳代女性、硬癌。

図A：造影MRI横断像で左乳房乳頭直下に直径1 cm大の乳癌（白矢印）を認める。

図B：PET-CT横断像で同部にSUVmax8.8の比較的強いFDGの集積を認める（白矢印）。

図C



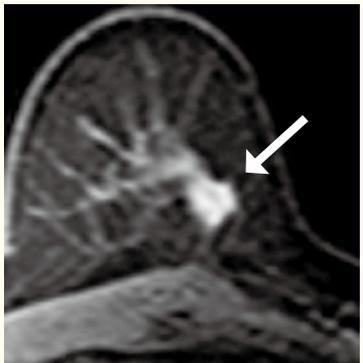

図D



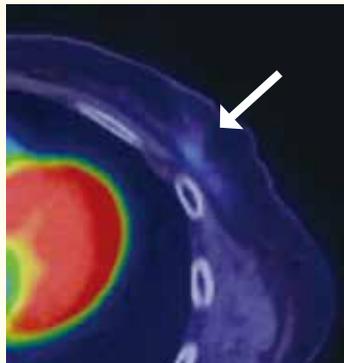

60歳代女性、浸潤性小葉癌。

図C：造影MRI横断像で左乳房C領域に直径1 cm大の乳癌（白矢印）を認める。

図D：PET-CT横断像ではSUVmax1.7とFDGの集積は弱い（白矢印）。

救急外来へのご紹介について

救急車で搬送する患者さんのご紹介は、救命救急センター医師が症状等を直接お伺いさせていただきますので、「救急外来受付」まで電話でご連絡いただきますようお願い申し上げます。

平日 昼間	8:30~17:15	0823-22-3111
土・日および夜間	17:15~8:30	0823-23-1020

8月の時間外 研修会／勉強会

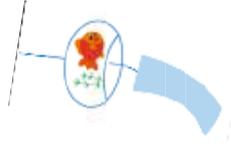

[連絡先]

独立行政法人国立病院機構 呉医療センター・中国がんセンター 管理課 庶務係 (教育企画室)
 広島県呉市青山町3番1号 / TEL: 0823-22-3111 / 本-FA* -S: http://www.kure-nh.go.jp/



研修会名	日時	場 所	講 師 ※敬称略	担当部署	院外参加	対象職種
コメディカルのお薬勉強会 「ドーピングについて」	8月13日 (月)	11階カンファレンスルーム	呉医療センター・中国がんセンター 薬剤部副薬剤部長 國原 将洋	薬剤部		看護師 助産師 コメディカル
	18:00~19:00					
第4回 TCSA 勉強会 「嚥下・リハビリについて」 「口腔ケアについて」	8月20日 (月)	地域研修センター1・2	呉医療センター・中国がんセンター リハビリテーション科 歯科・口腔外科	栄養管理室	○	全職種
	18:00~19:30					
内科オープンカンファレンス	8月30日 (木)	地域研修センター1・2	呉医療センター・中国がんセンター 医長講義 循環器内科科長 杉野 浩 症例1. 血液内科医科医長 黒田 秀明	内科	○	医師 (初期研修医含む)
	19:00~20:00					



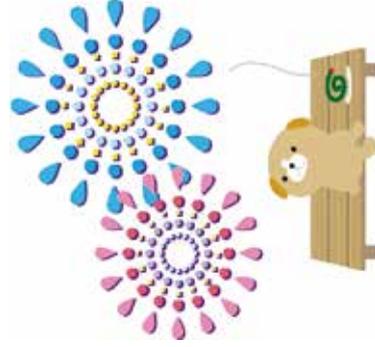

自己研鑽で専門性を高めましょう！

〒737-0023 広島県呉市青山町3-1
独立行政法人 国立病院機構
呉医療センター・中国がんセンター
地域医療連携室
 中野 喜久雄 清水 洋祐
 森下 早苗 折本 陽一
 川島 美由紀
 TEL: (0823) 22-3816